ИЛЛЮСТРИРОВАННЫЙ ПРОЦЕСС АТРОФИИ КОСТИ, ПОСЛЕ УДАЛЕНИЯ ЗУБА



ОБРАЗОВАНИЕ КРОВЯНОГО СГУСТКА

в течении 1-3 часа



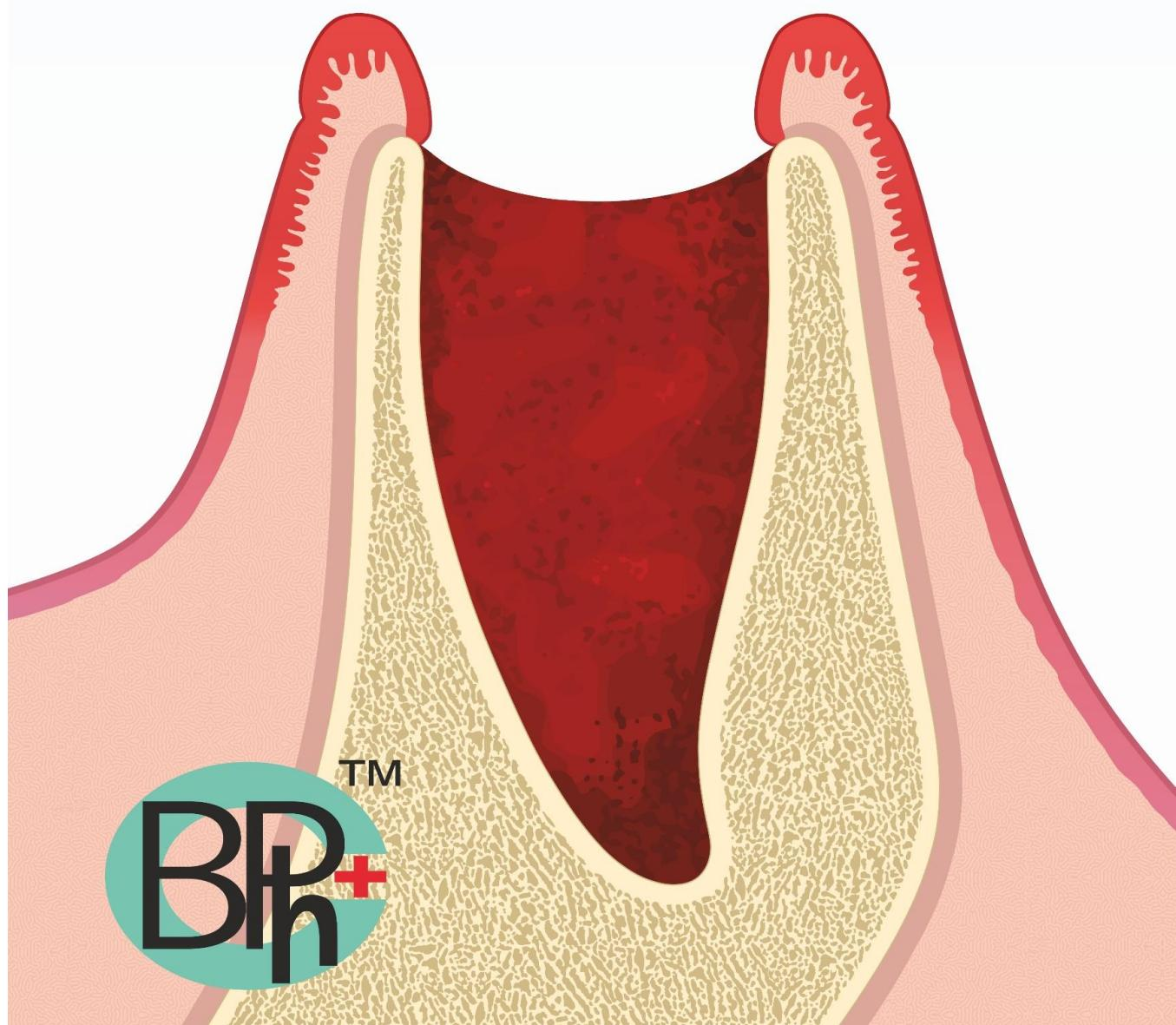

ФОРМИРОВАНИЕ ГРАНУЛЯЦИОННОЙ ТКАНИ

через 1-5 дней



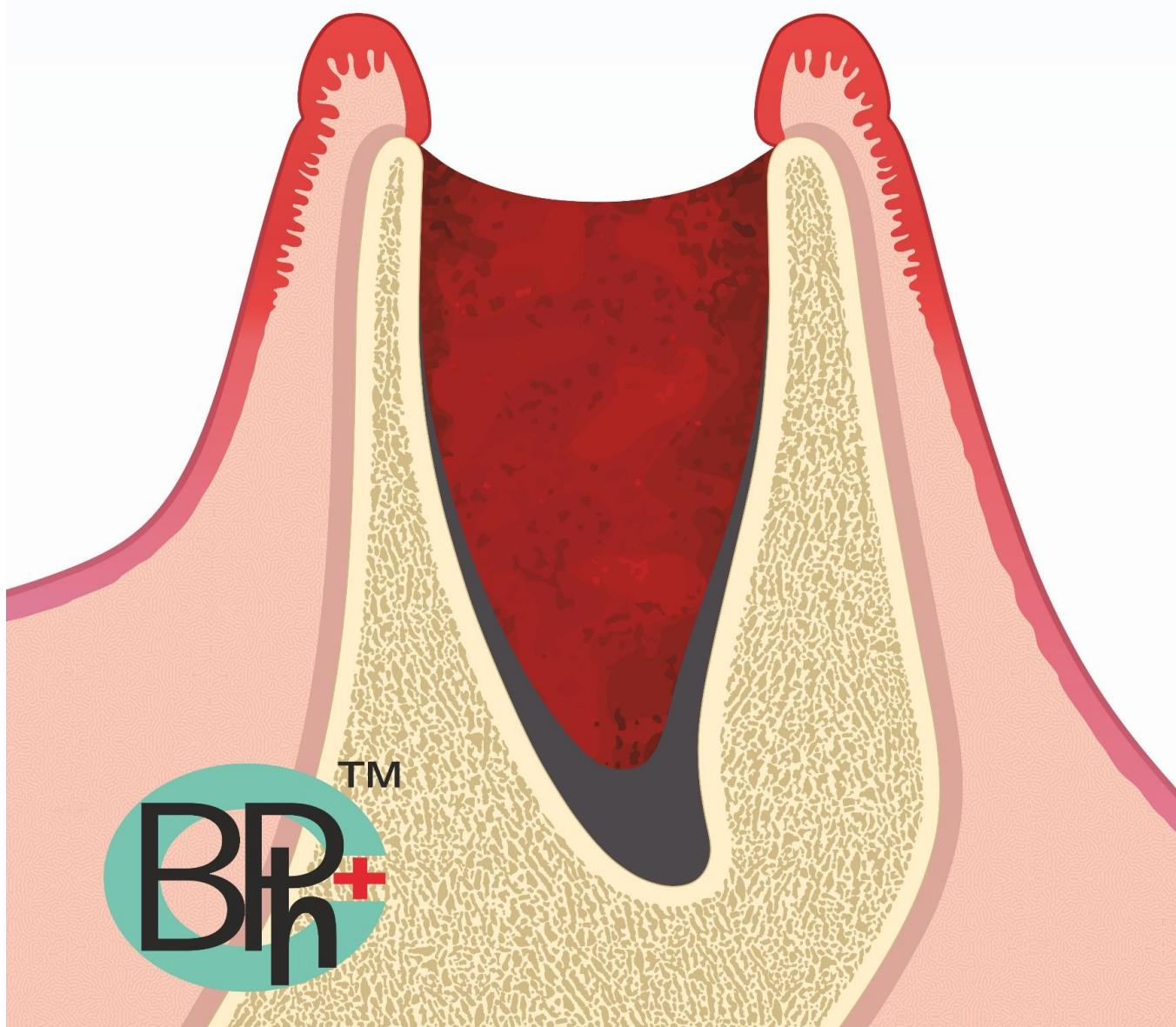

**ЭПИТЕЛИЗАЦИЯ КРАЁВ ЛУНКИ,
ФОРМИРОВАНИЕ РУБЦОВОЙ ТКАНИ,
НАЧАЛЬНАЯ СТАДИЯ ОБЫЗВЕСТЛЕНИЯ
РУБЦОВОЙ ТКАНИ**

через 5-15 дней



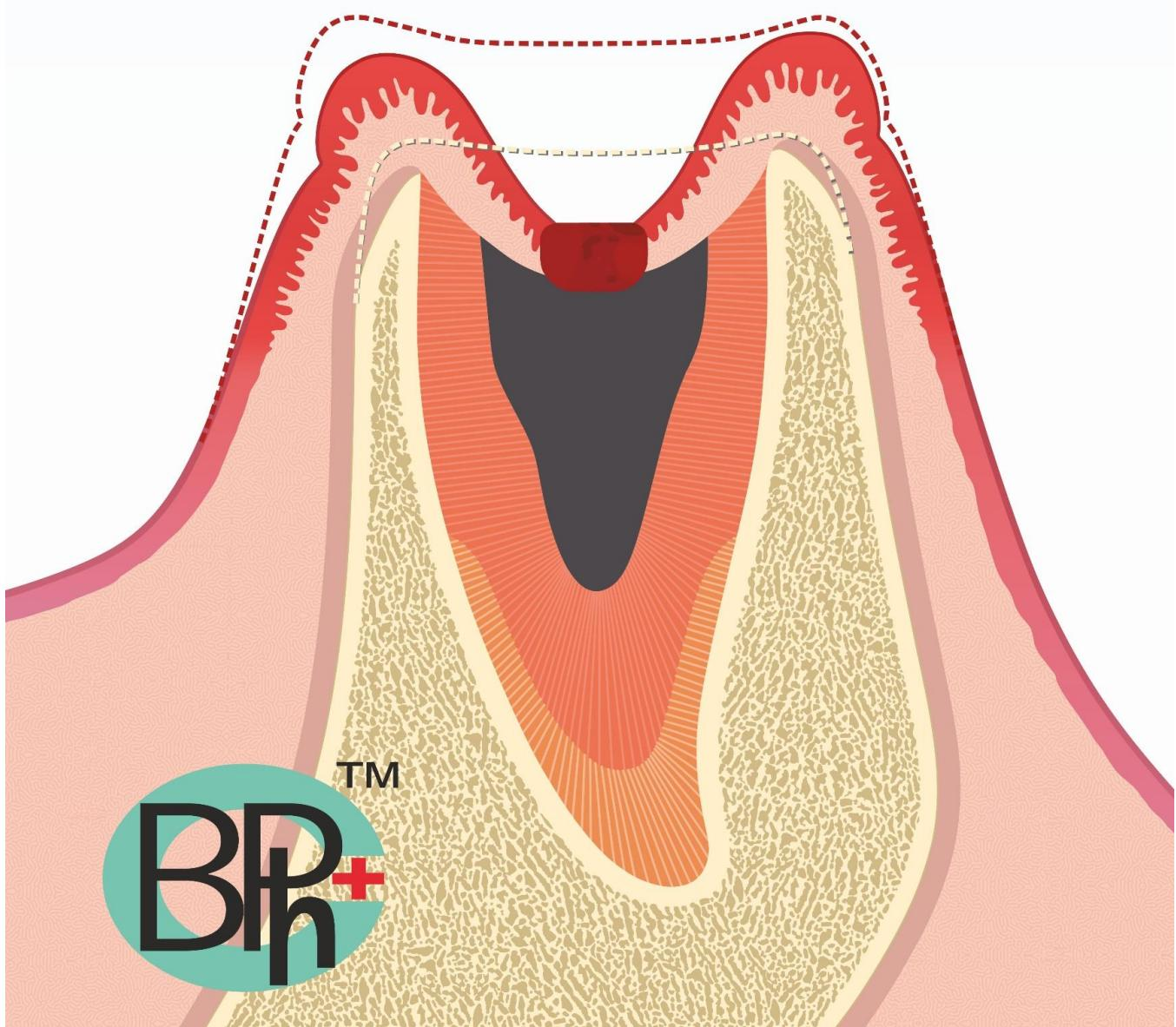

ОБРАЗОВАНИЕ РЕТИКУЛОФИБРОЗНОЙ КОСТНОЙ ТКАНИ

через 1-1,5 месяца



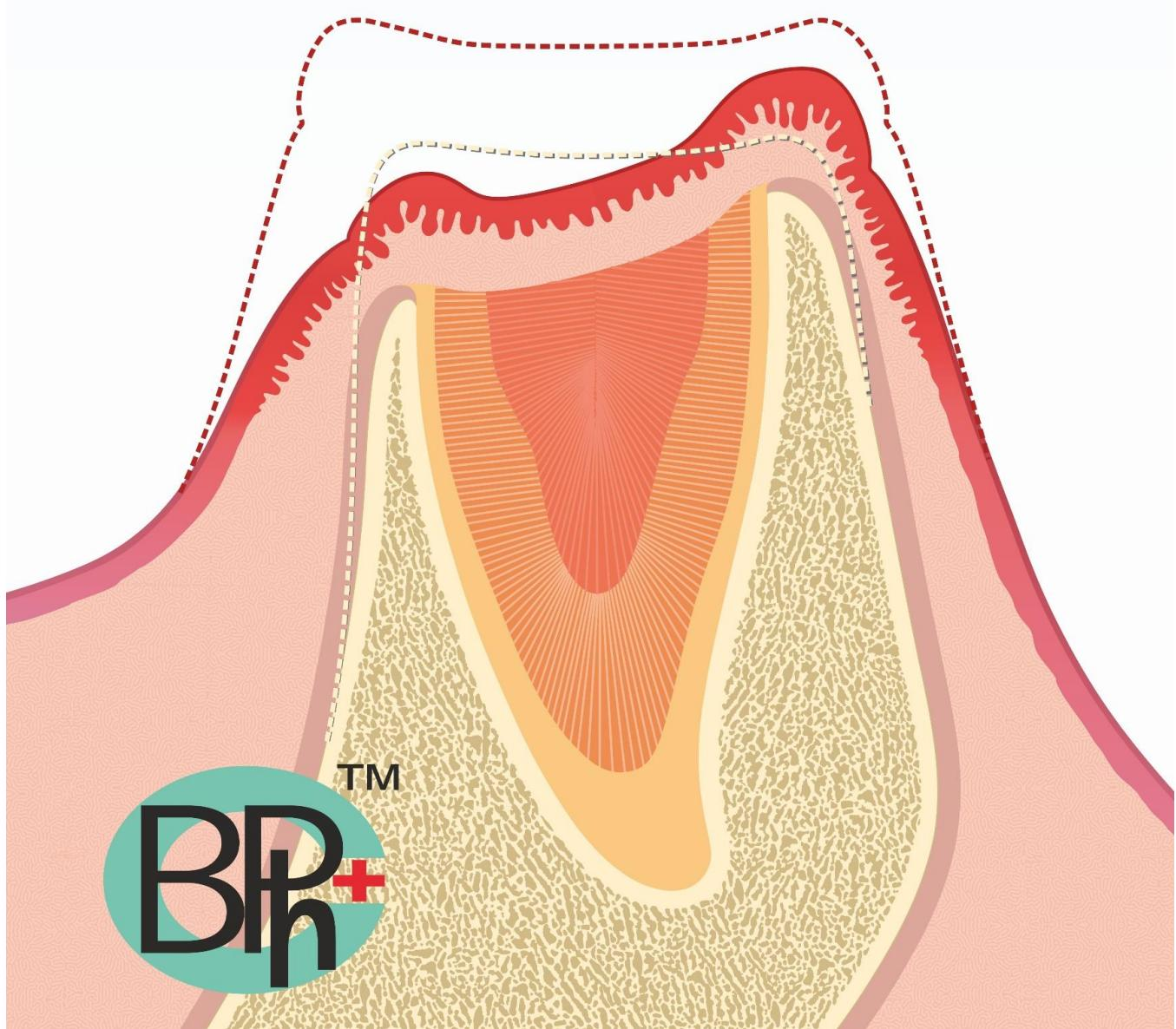

ФОРМИРОВАНИЕ ТРАБЕКУЛЯРНОЙ КОСТИ

через 3 месяца



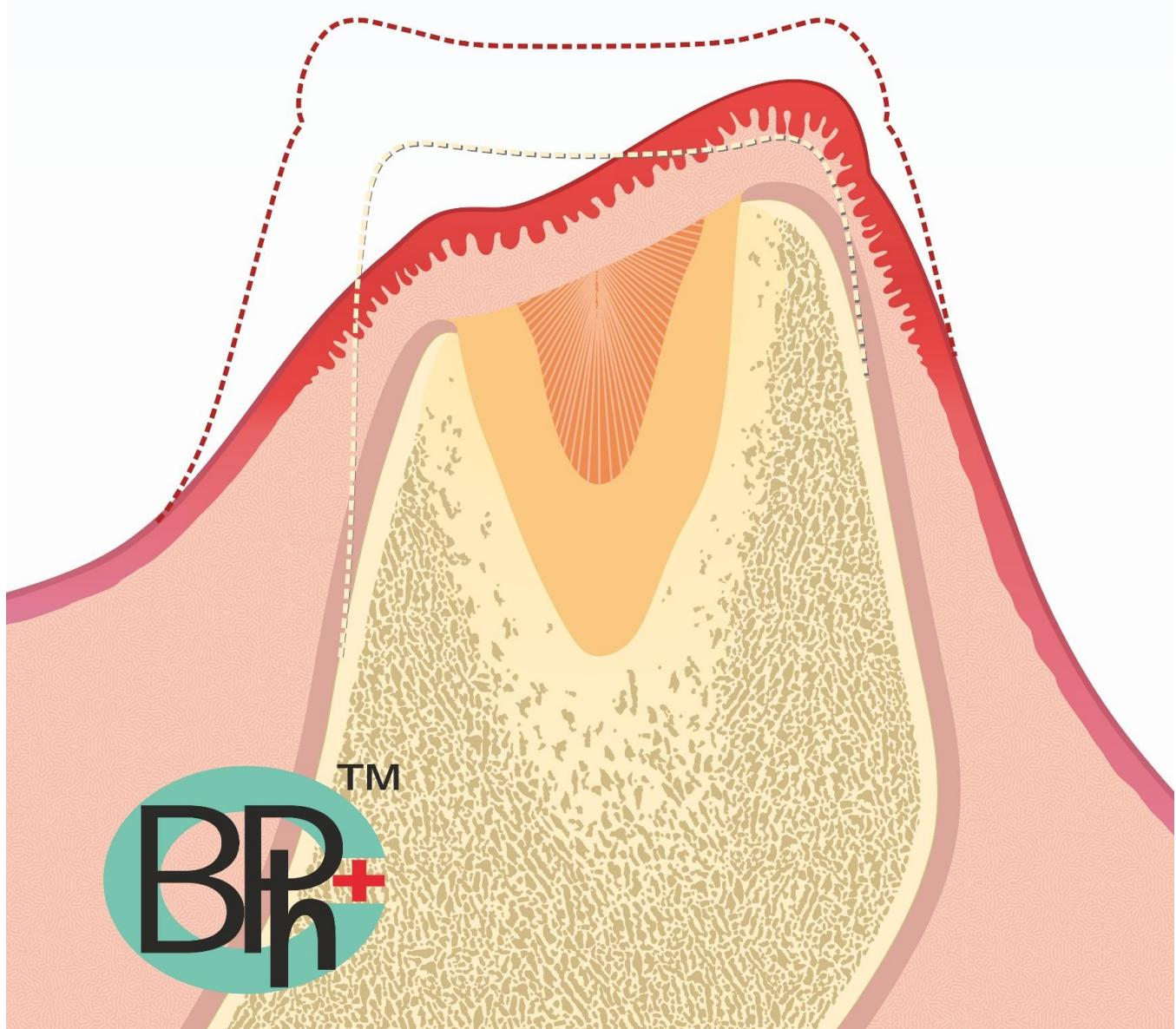

АТРОФИЯ ВЕСТИБУЛЯРНОЙ КОСТИ

через 6-9 месяцев



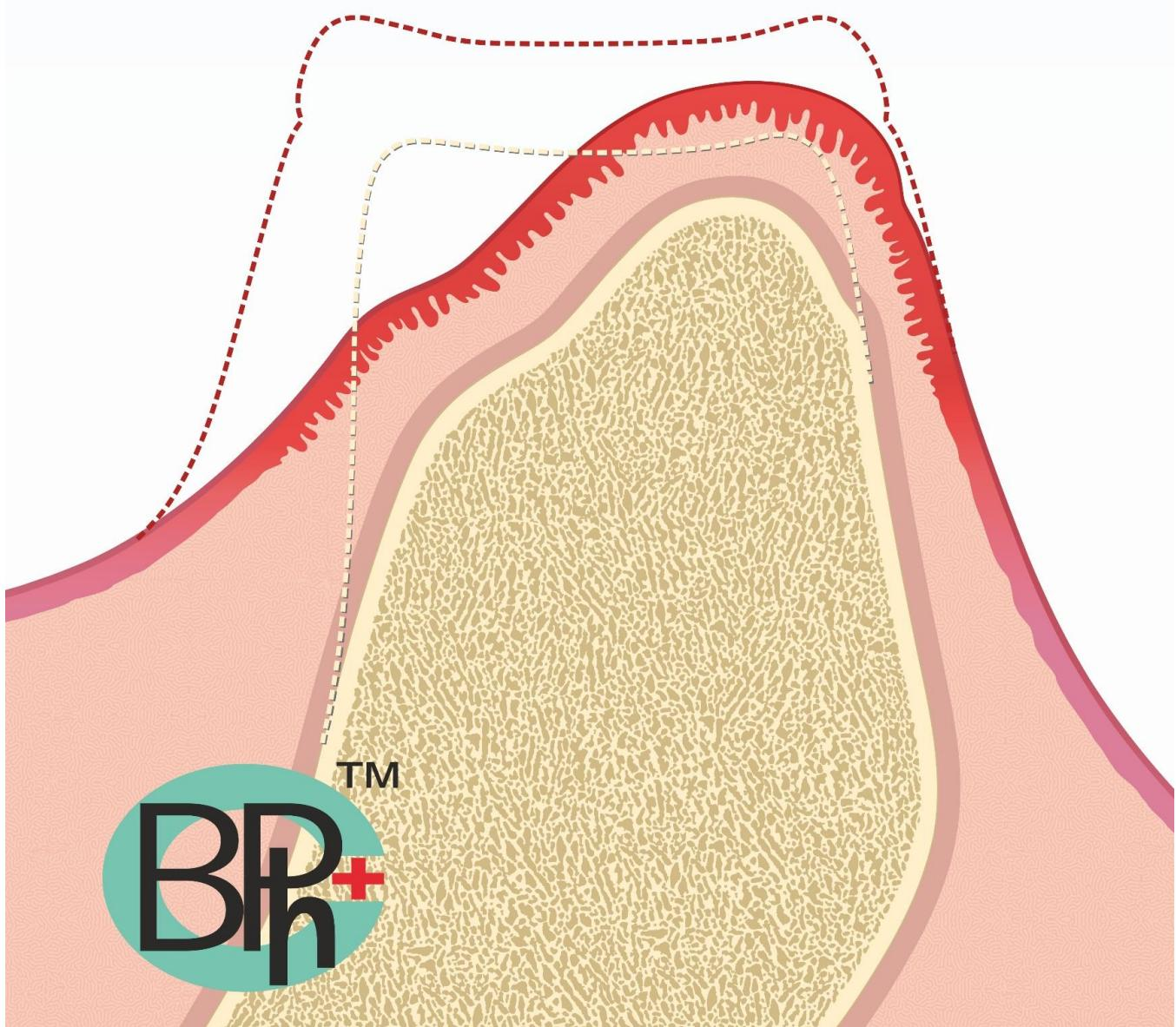

АТРОФИЯ ВЕСТИБУЛЯРНОЙ КОСТИ

через 12 месяцев

